

Obrazová příloha – e-skripta - Radioterapie

Obr. 1: Akutní kožní reakce

a) I. stupeň – erytém



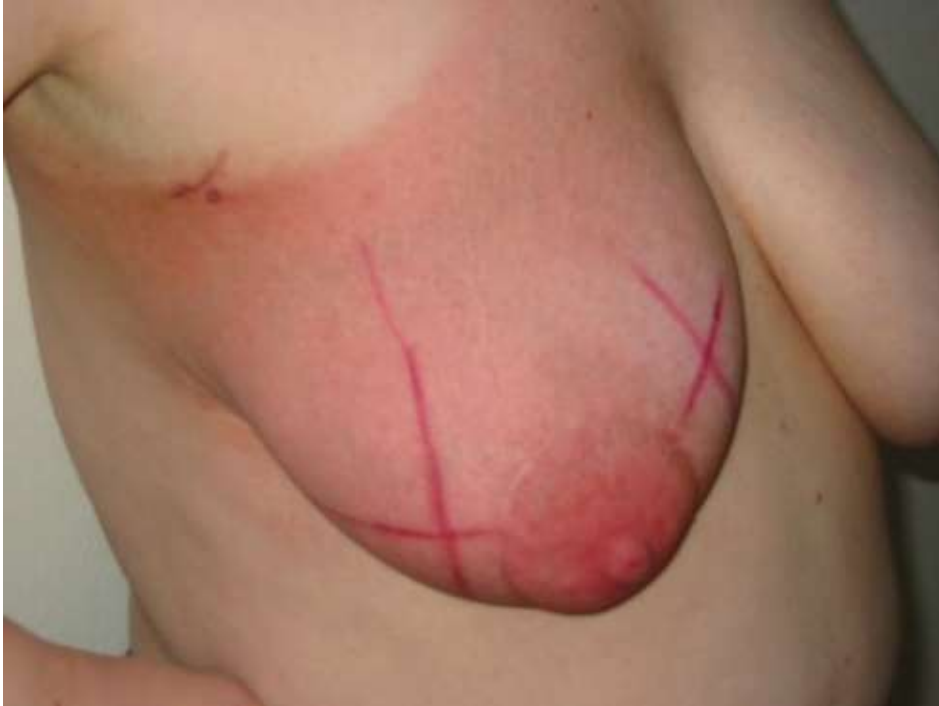

b) II. stupeň – erytém se suchou deskvamací



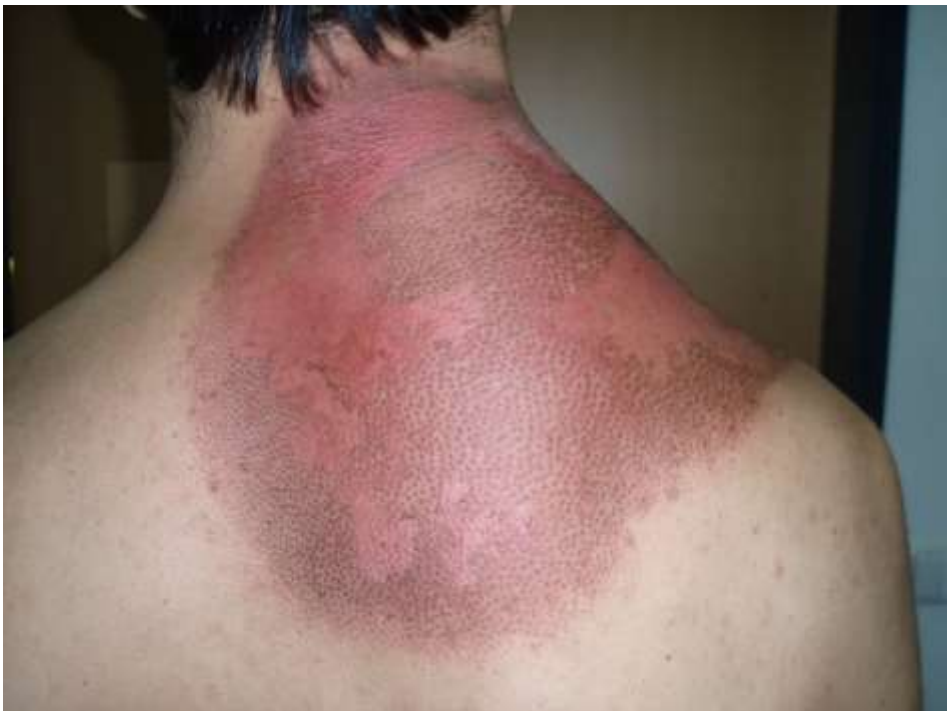

c) III. stupeň – vlhká deskvamace s počínající epitelizací



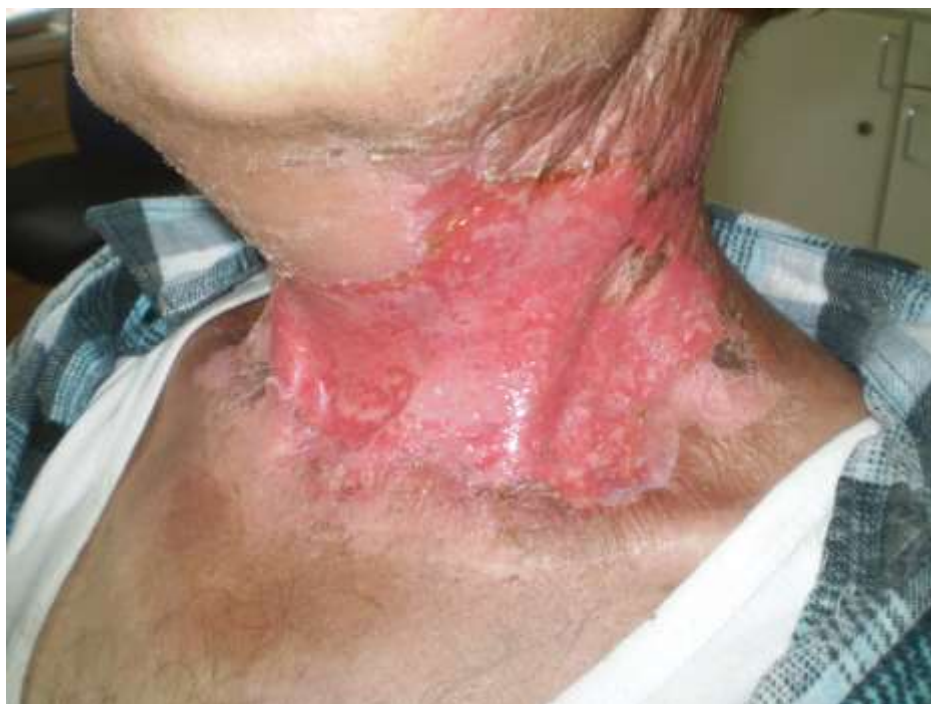

d) Akutní reakce v oblasti adnex – ztráta ochlupení v místě ozařovaného pole



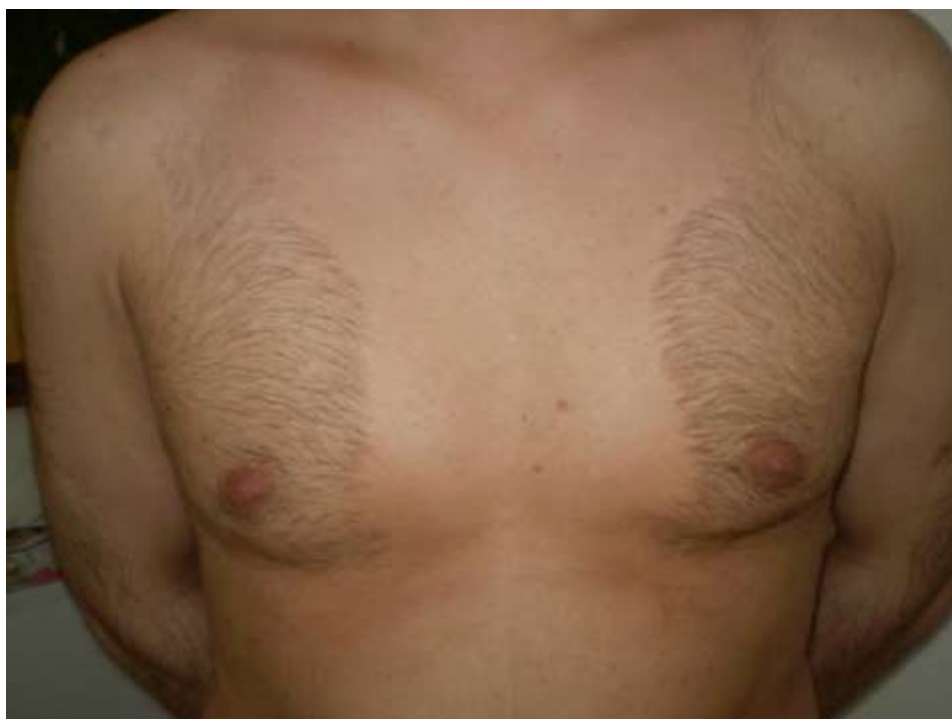

Obr. 2: Akutní slizniční reakce – erytém a defekt krytý fibrinovým povlakem

a)



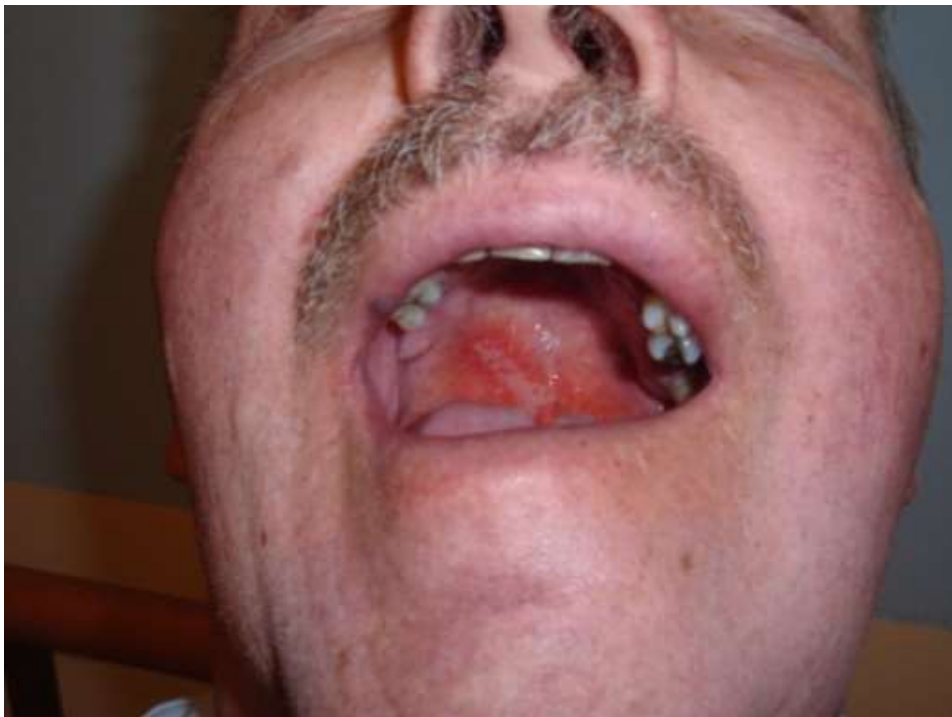

b)



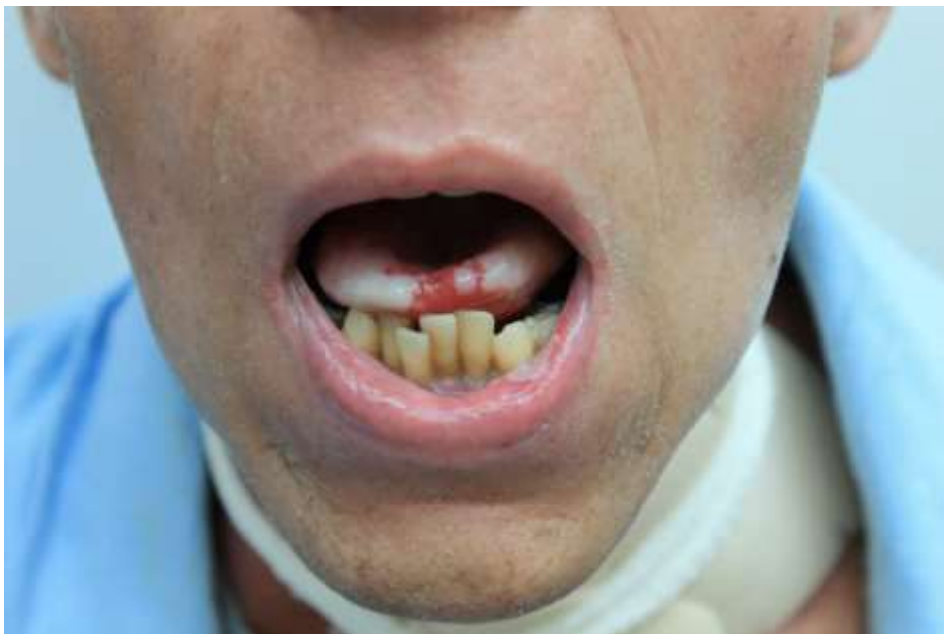

Obr. 3: Pozdní, chronické kožní změny – teleangiektázie, fibróza (a), u pacienta s původně rozsáhlým basaliomem v oblasti zad (b); postradiační vřed (c)

a)



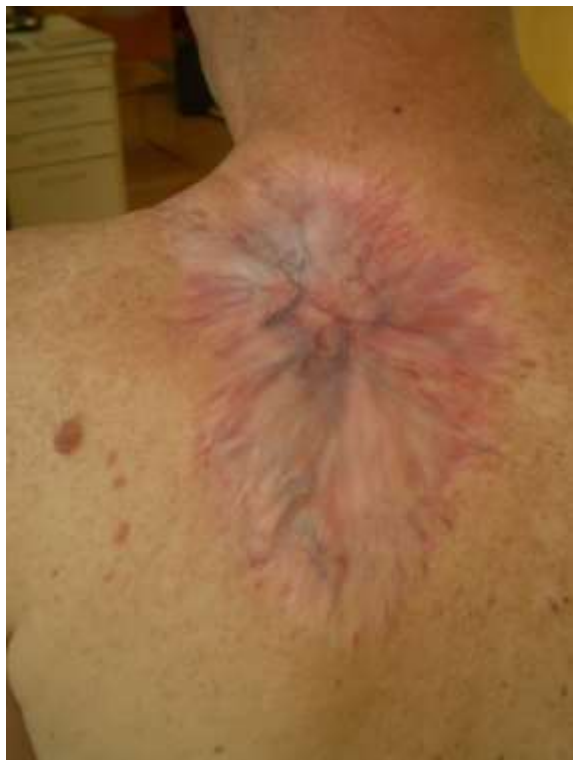

b)



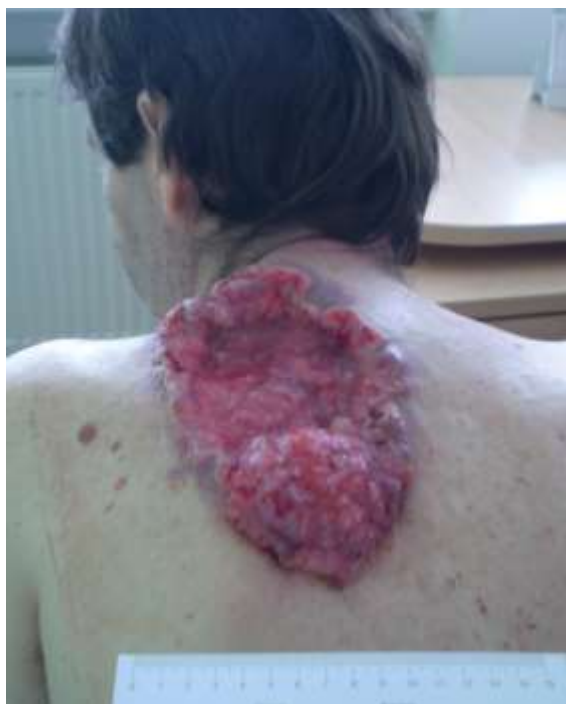

c)



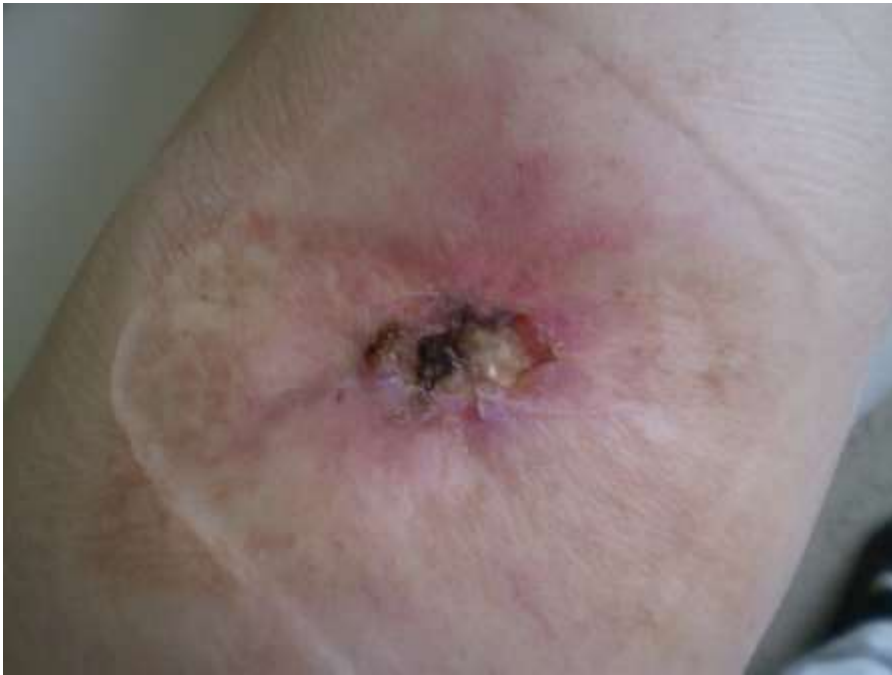

Obr. 4: Velmi pozdní změny po ozáření – sekundární malignita v ozařovaném terénu – angiosarkom, 11 let po ozáření prsu



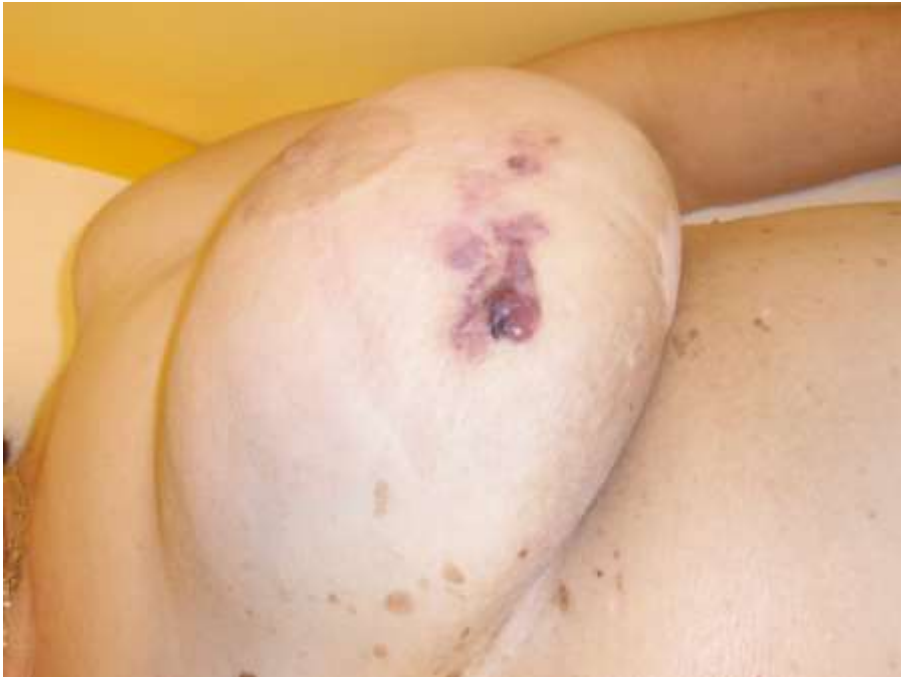

Obr. 5: Lineární urychlovač



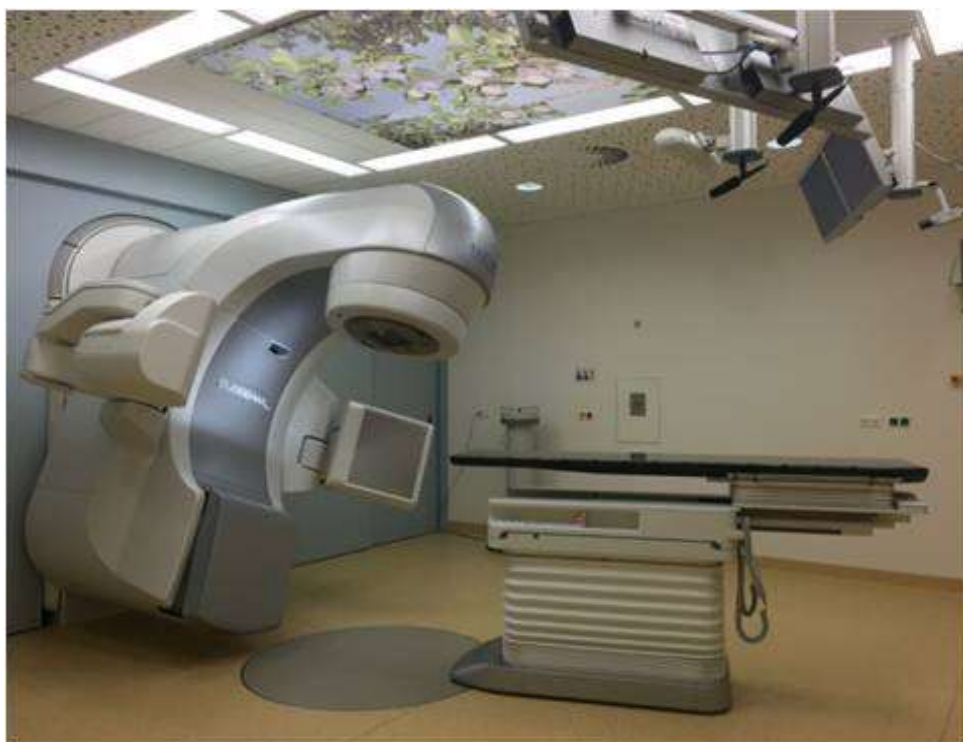

Obr. 6: CyberKnife – robotický ozařovač



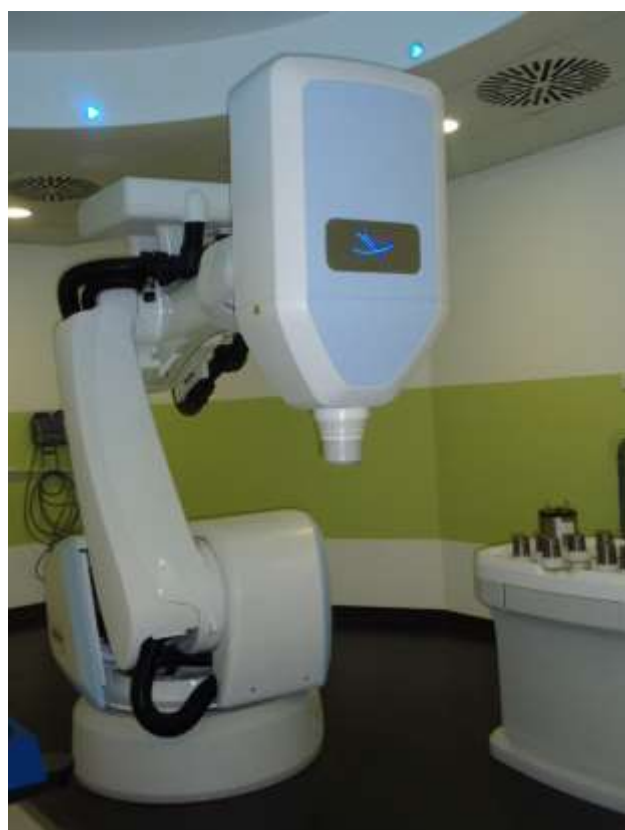

Obr. 7: Tomoterapie



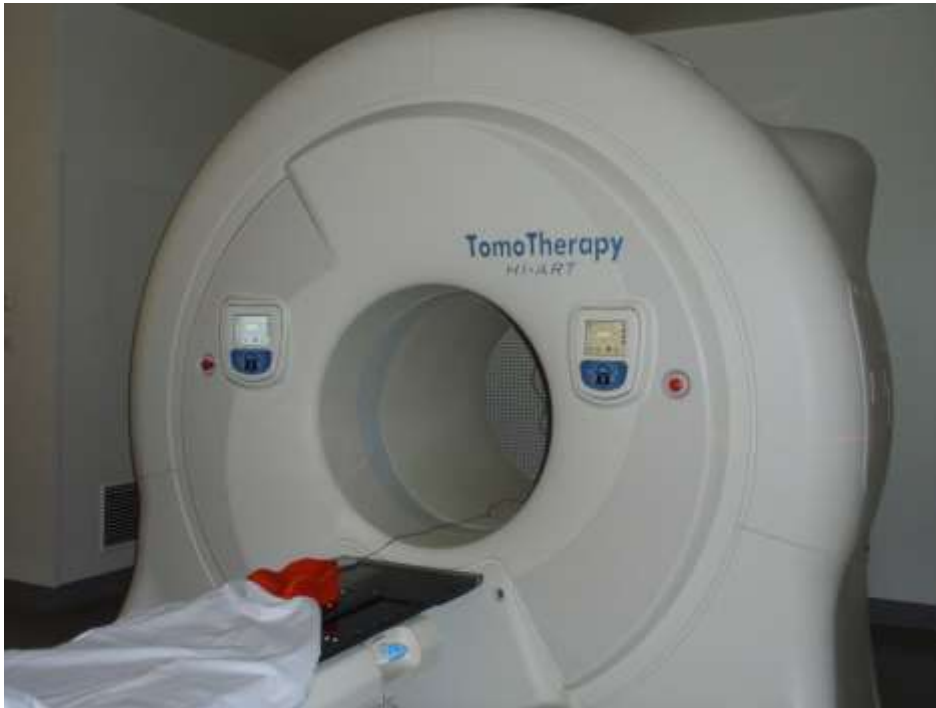

Obr. 8: Brachyterapie

